

INTENSIV-TRAINING BESSERE DIAGNOSTIK DURCH BESSERE SONOGRAMME

Wissenschaftliche Leitung

Frau Oberärztin

Dr. med. Suzan Hassan

Referent

Ludwig Steffgen

Freitag 15.11.2024

Ultraschall Schritt für Schritt
Von der Pike auf zur Meisterschaft

13:00 - 17:00 Uhr

Doppler Grundlagen

Samstag 16.11.2024

Ultraschall Schritt für Schritt
Von der Pike auf zur Meisterschaft

09:00 - 17:00 Uhr

Halsgefäße

Veranstaltungsort

Edisonstraße 6

85716 Unterschleißheim

Maximal 16 Teilnehmer



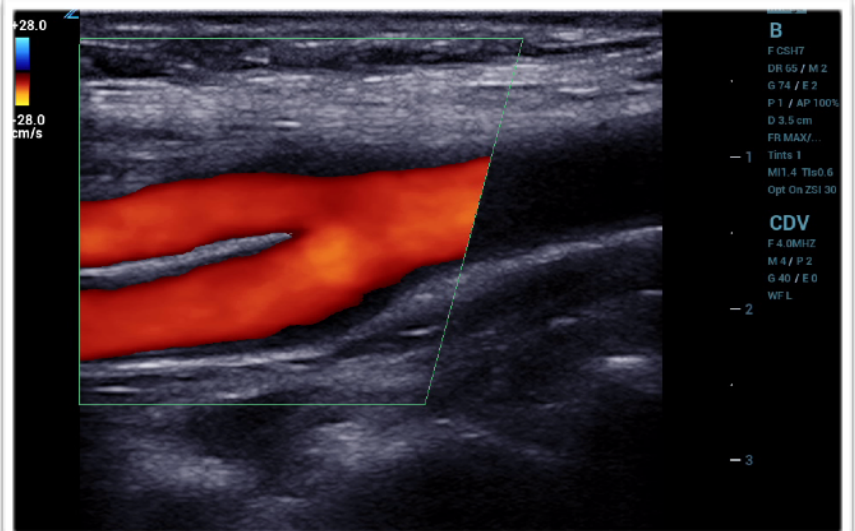

Sehr geehrte/r Teilnehmer/innen

Bei der Ultraschall-Diagnostik geht es darum Probleme mit und für die Patienten zu lösen, beginnend mit der bestmöglichen Diagnostik. Entsprechend dem Willen des Patienten!

Bessere Diagnostik durch bessere Sonogramme!

Ultraschall-Diagnostik ist ein Werkzeug, welches bei vielen Fragestellungen die klinische Sicherheit der Diagnostik enorm erhöhen kann. In der Abdomen-Sonographie, der Echokardiographie, bei der Gefäßdiagnostik oder bei der Untersuchung des Bewegungsapparates kann die Methode gezielt bei bestimmten Fragestellungen genutzt werden. Allen gemeinsam aber ist, dass das Wissen um die grundlegende Technik und die korrekte Anwendung, sowohl in der Schallkopfführung als auch in der Einstellung des jeweiligen Ultraschall-Systems zu dem gewünschten Ergebnis führt. Das möchten wir in diesen Kursen erarbeiten.

Mein Name ist Ludwig Steffgen und ich bin seit 1989 in der Ultraschall-Diagnostik tätig. Uns ist es ein Anliegen, die

Qualität des Diagnostischen Ultraschalles zu steigern.

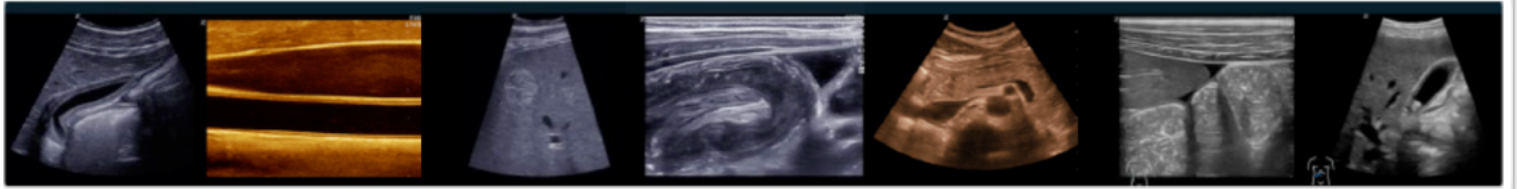

Freitag 15.11.2024

Zeit	Themen	Zeit	Themen
13:00	Willkommen: Einführung, Formalitäten, Ziele, Inhalte	15:30	Kaffee-Pause
13:10	Die nötigen Voraussetzungen: Freiheitsgrade der Schallkopf-Führung. Abbildungskonventionen	15:45	Praktische Übungen Color-Doppler
13:55	Demonstration: Schallkopfführung	16:30	Zusammenfassung, Fragen und Antworten, Schriftlicher Test als Quiz zur Lernerfolgs-Erfahrung 1
14:00	Praktische Übungen: Schallkopfführung Übungen an den hirnversorgenden Gefäßen Sono-Etüden Opus 1 - Abbildungskonventionen, Bildorientierung und typische Schnitte	17:00	Ende des Trainings Änderungen vorbehalten
14:45	Grundlagen Doppler-Sonographie Teil 1: Color-Doppler		

Samstag 16.11.2024

Zeit	Themen	Zeit	Themen
09:00	Willkommen: Einführung, Formalitäten, Ziele, Inhalte	13:00	Praktische Übungen: Teil 2 Spektral-Doppler
09:05	Wiederholung Tag 1	14:00	Halsgefäße
09:15	Color-Doppler Sensitivität	14:45	Kaffee-Pause
10:00	Praktische Übungen: Color-Doppler-Sensitivität	15:00	Halsgefäße Doppler und Messungen -Interaktive Session-
10:45	Kaffee Pause	16:00	Praktische Übungen: Halsgefäße Doppler und Messungen
11:00	Grundlagen Doppler-Sonographie Teil 2: Spektral-Doppler	16:45	Zusammenfassung, Fragen und Antworten, Schriftlicher Test als Quiz zur Lernerfolgs-Erfahrung 2
12:00	Mittagessen	17:00	Ende des Trainings Änderungen vorbehalten



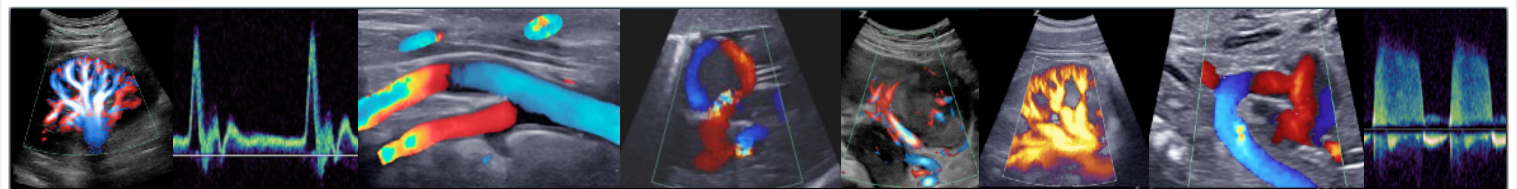

Kosten: 450,00 €


Im Kurs enthalten sind:

- Der Kurs
- Trainingsunterlagen als PDF auf USB Stick
- Schreibblock
- Stift
- Zertifikat
- CME Punkte (beantragt)

Anmeldung über:

Ena Tamara Pusch

enatamara@ultraschall-training.eu

 0170 7064 007

Das zeichnet diesen Kurs aus:

- Der Kurs nutzt die Erkenntnisse der Lernforschung: Vorträge und direkt anschließende praktische Umsetzung des Gelernten
- Die Praktischen Übungen nehmen einen großen Raum ein
- Die kleine Gruppengröße garantiert ein effizientes Lernen
- Tutoren werden nicht primär schallen, sondern anleiten
- Zu jeder Hands on Session gibt es klare Angaben zur Vorgehensweise

Schritt für Schritt werden alle praktischen Übungen angeleitet. Wir wünschen Ihnen viel Freude und Erfolg bei dem Kurs und freuen uns, Sie bald persönlich begrüßen zu dürfen.

Vielen Dank für Ihr Vertrauen in das

Trainings-Zentrum Ultraschall-Diagnostik LS GmbH



Ludwig Steffgen
Geschäftsführer



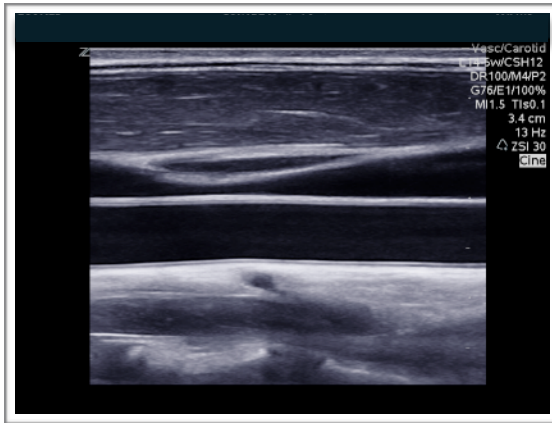

A. carotis communis
Compound Spatial Harmonic 12 MHz



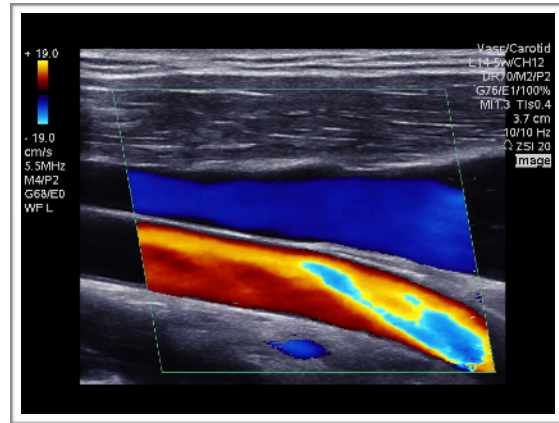

A. carotis communis, V. jugularis
Color-Doppler-Velocity 5,5 MHz



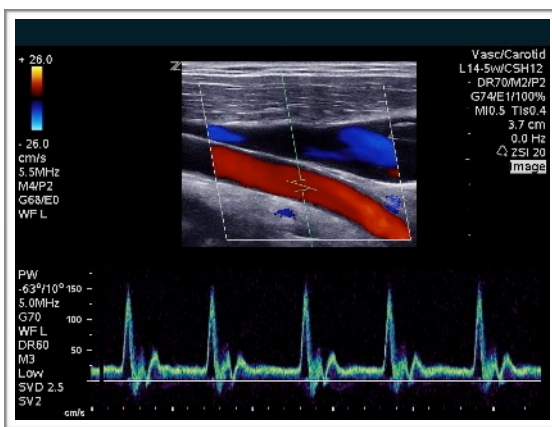

A. carotis communis
B-Bild CSH 12,0 MHz, CDV 5,5 MHz
PW-Doppler 5,0 MHz



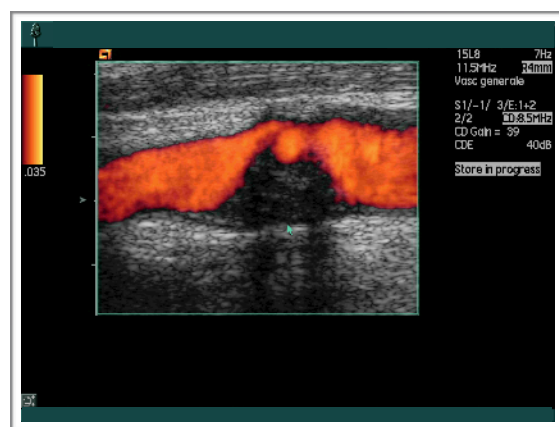

Plaque im Bulbus
B-Bild CDH 11,5 MHz, CDV 8,5 MHz



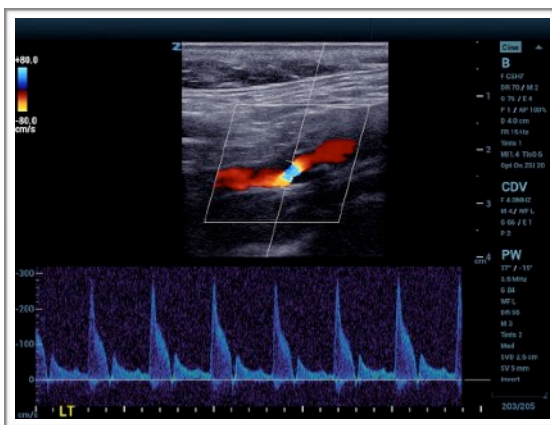

ACI Stenose
B-Bild CSH 7,0 MHz und CDV 4,0 MHz
PW-Doppler 3,5 MHz



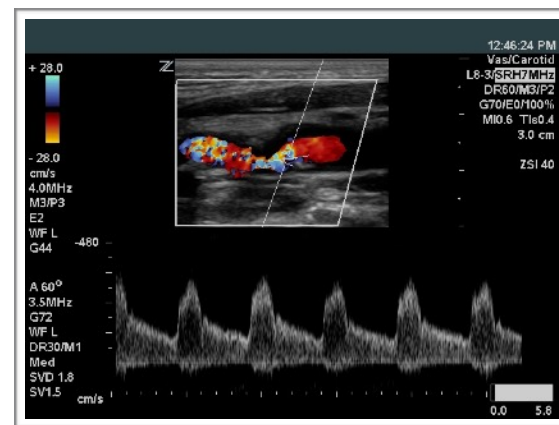

ACC Stenose
B-Bild SRH 7,0 MHz, CDV 4,0 MHz
PW-Doppler 3,5 MHz